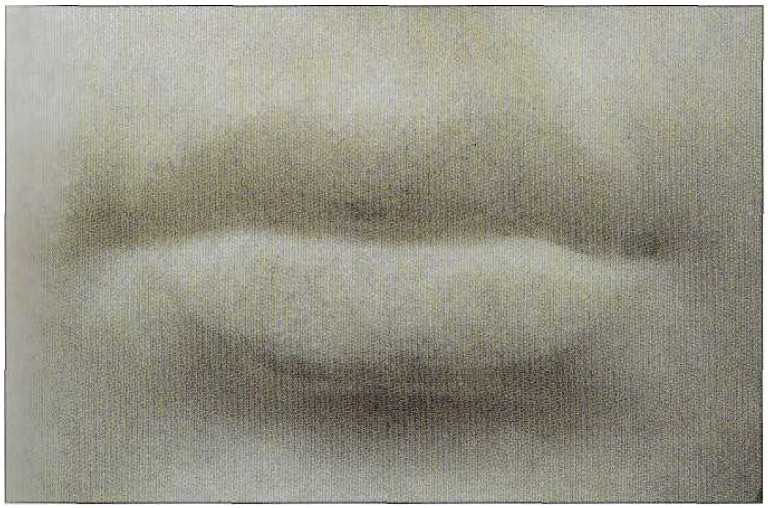
И. А. Бурганов. Скульптурный портрет. Рот.

Автор: Игорь Бурганов
02.03.2015 17:31 - Обновлено 02.03.2015 17:43



Рот сформирован двумя большими дугообразными зубными рядами: верхнечелюстным и нижнечелюстным.
Начиная от кончика носа, ротовой выступ занимает две трети расстояния между носом и подбородком.
Наиболее удаленные друг от друга точки по бокам рта находятся прямо под центральными точками глазниц.
Верхняя губа имеет форму уплощенной и растянутой буквы М.
Нижняя губа напоминает растянутую букву W.



Для нас важны глубины верхней и нижней губ, которые особенно видны в профиль. У большинства людей верхняя губа выдвину¬та больше, чем нижняя. Нижняя губа активнее и подвижнее, чем верхняя. Ее подвижность обеспечивает расположение на свободно двигающейся нижней челюсти. На работу нижней губы также воз-действует целый набор околортовых мышц.